



Paciente: **Banguela Cantapedra, Canina, Macho, Border Collie**

Data de nascimento: **08/11/2022**

Chip: **990005005022194** Registro: **ABBC Nº 04227**

Tutor: **Gabriel Suassuna**

Veterinário (a) solicitante: **Dr. Davi Gomes Filho**

Região radiografada: **MAE e MAD**

Recife, Sexta-feira, 31/10/2025.

AVALIAÇÃO RADIOGRÁFICA DAS ARTICULAÇÕES UMERORRADIOULNARES

	Direito	Esquerdo
Processo Ancôneo	(X) Unido () não unido	(X) Unido () não unido
Congruência	(X) Ótima () Boa () Ruim	(X) Ótima () Boa () Ruim
Alterações Degenerativas	(X) Ausente () Presente	(X) Ausente () Presente
Processo Coronóide	Sem alteração digna de nota	Sem alteração digna de nota
Data: 31/10/2025	Conclusão: Arts. umerorradiolunares normais	

OBS: Paciente sob contenção química.

LAUDO RADIOGRÁFICO EMITIDO PELO SISTEMA DE TELERRADIOLOGIA


DAVI GOMES FILHO
CRMV 4025



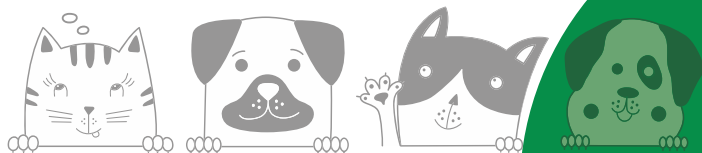

Bicho Mimado | CNPJ 10.540.631/0001-57

Av. Caxangá, 2020 - Recife | ☎ 9 9904.2461

bichomimado.com.br

    [bichomimadorecife](https://www.instagram.com/bichomimadorecife)