



AVALIAÇÃO RADIOGRÁFICA DAS ARTICULAÇÕES UMERORRADIOULNARES

IDENTIFICAÇÃO		
Nome: Bronca Avaré BC	Raça: Border Collie	Sexo: () M (X) F
ABBC 02830	Chip: 900057600130434	Proprietário (a): Gabriel Suassuna
Data Nasc: 18/07/2021	Data Ex. Radiográfico: 31/10/2022	Idade na Avaliação: 27 meses
Veterinário (a) solicitante: Dr. Davi Gomes Filho		

	Direito	Esquerdo
Processo Ancôneo	(X) Unido () não unido	(X) Unido () não unido
Congruência	(X) Ótima () Boa () Ruim	(X) Ótima () Boa () Ruim
Alterações Degenerativas	(X) Ausente () Presente	(X) Ausente () Presente
Processo Coronóide	Sem alteração digna de nota	Sem alteração digna de nota
Data: 31/10/2023		

Conclusão: **Arts. umerorradiulnares normais**

OBS: Paciente sob contenção química.

LAUDO RADIOGRÁFICO EMITIDO PELO SISTEMA DE TELERRADIOLOGIA


Sandra Rogério
Médico Veterinário
CRMV-PE 3115



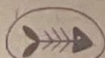

Bicho Mimado | CNPJ 10.540.631/0001-57

Av. Caxangá, 2020 - Recife | ☎ 9 9904.2461

bichomimado.com.br

f bichomimadorecife